



近森病院からの ホットライン

命を救う。命をつなぐ。
CHIKAMORI
HEALTHCARE GROUP
近森病院

2020.7 Vol.197

発行：近森病院地域医療連携センター

かかりつけ医の先生方へ
地域医療連携センターより
整形外科 新着任医師のご紹介

I'm back



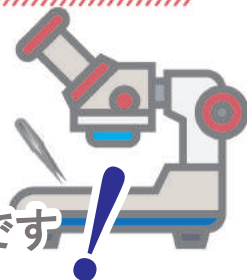

外傷・マイクロサージャリー分野が得意です!



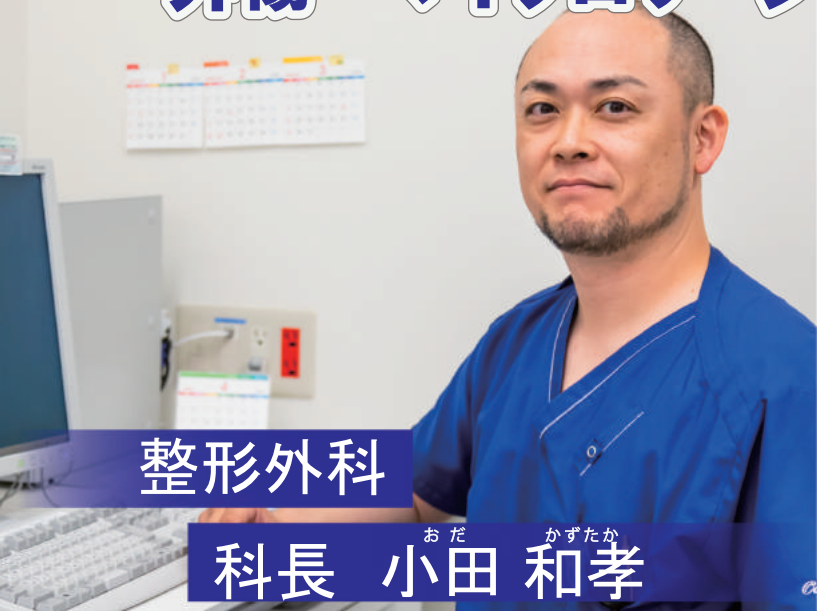

整形外科

おだ かずたか
科長 小田 和孝

経歴

- 2007 (H19) 年 高知大学卒業 (高知県出身)
近森病院整形外科
- 2017 (H29) 年 札幌徳洲会病院外傷センター
- 2020 (R 2) 年 近森病院 整形外科 着任

専門分野 外傷、マイクロサージャリー

専門資格 日本整形外科学会 整形外科専門医
日本スポーツ協会 公認スポーツドクター

趣味 手術、飲食

好きな言葉

「四十、五十は漢垂れ小僧、六十、七十は働き盛り、
九十になって迎えが来たら、百まで待てと追い返せ」



このたび、近森病院 整形外科に帰って参りました。小田和孝と申します。

出身は高知県で 2007 年に高知大学医学部を卒業しました。近森病院で初期研修 (3 期生) を終えた後、そのまま整形外科に入局しました。専門医を取得後は手外科領域をサブスペシャリティーに考え、新潟の手の外科研究所病院などで研修させていただきましたが、本格的に重度外傷およびマイクロサージャリーを学ぶべく、2017 年札幌徳洲会病院外傷センターへ赴任し、約 3 年間勤めて参りました。全く環境は異なり、当初は戸惑いなどもありましたが、幸いにも数多くの症例を経験させていただきました。

高知に帰ってくるにあたり、今後は重度外傷、切断指などマイクロサージャリーの分野で貢献できればと考えております。その他の整形外科疾患につきましても気軽にご紹介ください。今後ともどうぞよろしくお願いいたします。



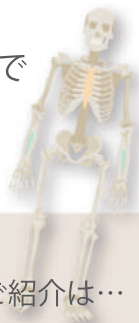

きぬがさ きよと
統括部長 衣笠 清人

- 日本整形外科学会・整形外科専門医
- 日本骨折治療学会・評議員
- 日本整形外科学会・認定脊椎脊髄病医
- 中部日本整形外科災害外科学会・評議員
- 日本整形外科学会・認定運動器リハビリテーション医
- 日本足の外科学会・評議員
- 日本体育協会・公認スポーツドクター AO Trauma Japan 評議員
- 日本スポーツ協会・公認スポーツドクター 医学博士



整形外科へのご紹介は…

	月	火	水	木	金
午前	衣笠 尾藤 芝	西井 田中 孝明	井口 小田	西田 岡崎	三宮 増田 田中 千晴
午後	芝	田中 孝明	井口 小田		増田 田中 千晴



088-822-5231 (代)

- 【緊急の紹介受診について】 ⇒ E R 救命救急センターへ おつなぎします
- 【翌日以降の紹介予約について】 ⇒ 地域医療連携センターへ おつなぎします
- 【共同機器利用の予約について】 ⇒ 近森病院画像診断部へ おつなぎします

※混雑状況によりお待たせする場合がございます。何卒ご了承ください。



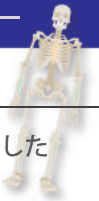

切断指 つなぎます

50歳男性
右示指切断



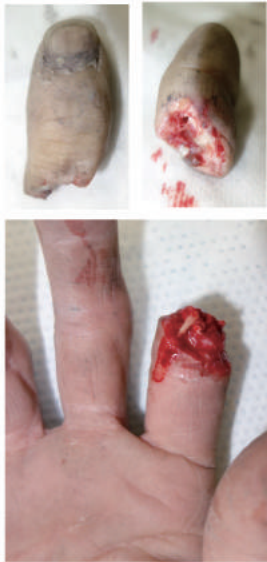

再接着 見た目だけでなく
可能な限り機能も残したい!



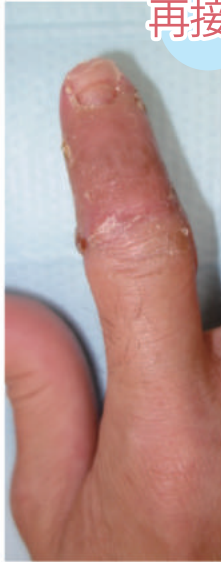

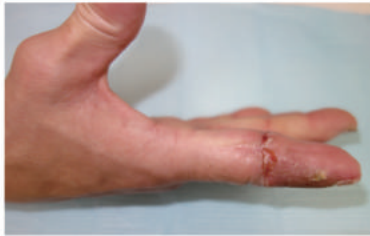

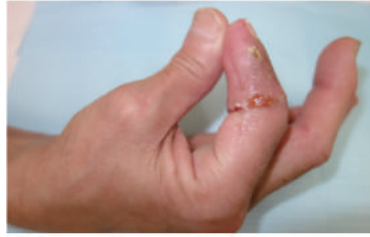

札幌徳洲会病院で
たくさん経験させていただきました

2018 最多執刀
全2579症例のうち **232**症例
2019 最多執刀
全2911症例のうち **265**症例



麻酔科管理手術執刀数 (全麻・脊麻・静麻)

切断指の保存方法

絞った生食ガーゼで
指を包みビニール袋
に入れ、その周りを
冷やす



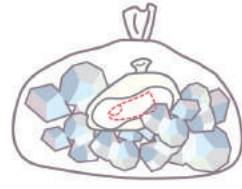

■ 乾燥させない
■ 直接氷水に
入れない



再接着 できなければ 断端形成!?

コンポジット
+
手掌内埋没



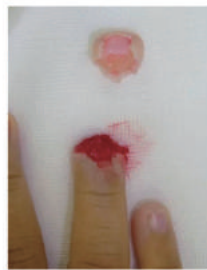

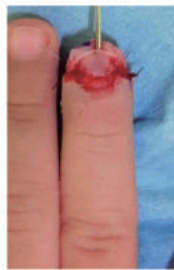

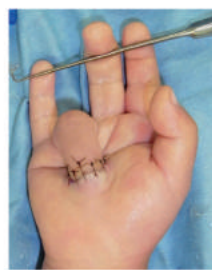

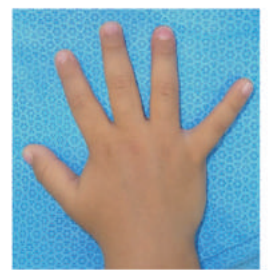

指尖部をバランスをみながらつなぎ合わせる

手掌内より直接血流を通し治癒を促す(2-3週間)

前進皮弁



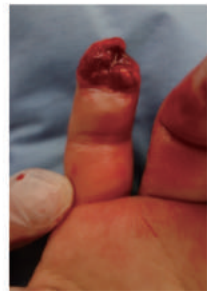

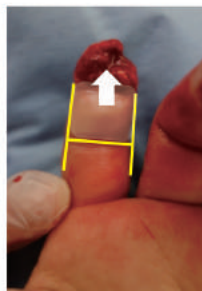

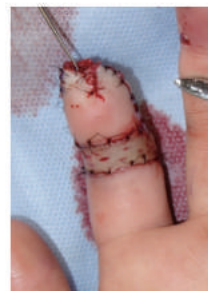

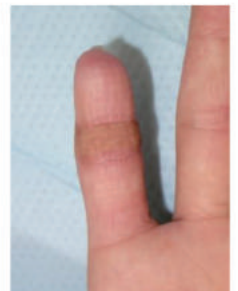

欠損部分と隣接した皮弁を前進

空いたスペースに皮膚移植

前進皮弁は皮膚の歪みが生じづらい

背側コンポジット
+
前進皮弁



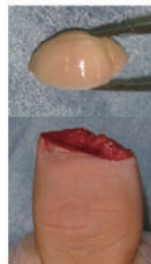

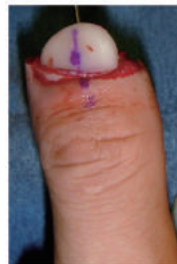

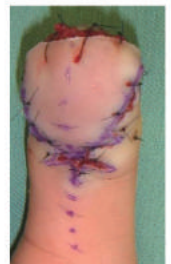

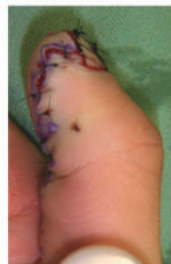

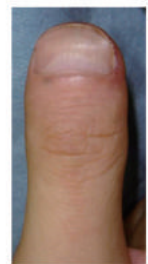

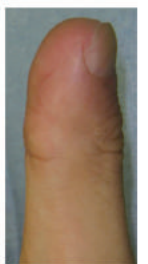

指尖部背側をつなぎ合わせてから
掌側皮弁を前進させ移植する



この他にも多くの術式があります。早期仕事復帰が必要で断端形成が望ましい状況もあると思われますが、本当にそれでいいのか、患者さんの希望に耳を傾け、最良の治療を提供したいと思います。

